

Steps of abscess drainage

خطوات فتح الخراج

1. Palpate abscess to locate point of maximum fluctuation

افحص الخراج لتجد المنطقة الأكثر بروزاً بالصديد لأن هي دي المنطقة اللي هتفتح عليها

2. Give local anesthesia around edges of abscess

ابدأ باعطاء البنج على أطراف الخراج ثم انتظر قليلاً

3. Cut a small incision over this point (parallel to skin crease)

افتح فتحة صغيرة موازية لثنايا الجلد تسمح بخروج الصديد و ادخال الآلة الجراحية

4. Press on both sides of abscess to push all pus out

ابدأ بالضغط على الخراج من الجانبين لاجراء كل مايوجد به من صديد متجمع مع وضع قطعة شاش فوق مكان الفتحة لتلقى الصديد الخارج

5. Insert closed mosquito forceps inside cavity & open it in all directions to break all loculi making one continuous space (in large cavities, you can insert your finger instead)

ادخل الموسكيتو مغلقاً من الفتحة ثم ابدأ بفتحه داخل الخراج و في جميع الاتجاهات و ذلك لتكسير كل الفواصل الهيدية بداخل التجويف و جعله تجويف واحد في الخراج الكبير يمكن ادخال الإصبع بدلاً من الآلة الجراحية

6. Irrigate cavity with (H₂O₂ ثم Saline ثم Betadine)

احقن مية الاوكسجين ثم محلول الملح ثم الستادين

7. Insert a Betadine-soaked gauze inside abscess cavity & leave it for 24 hour (follow up the next day)

هتجيب قطعة شاش و تغرقها في البيتادين ثم تمسك طرفها بألة الجراحية و تبدأ تدكها بداخل الخراج حتى تملأ التجويف (الفتيلة)
تترك الفتيلة لمدة يوم ثم تغير ثاني يوم و قد تستخدم ليوم آخر حسب حالة الخراج

8. Dressing over abscess

استخدم الشاش و البلاستر لتغطية الخراج من الخارج

Home treatment

العلاج اللي هيمشي عليه

- **Antibiotic** مضاد حيوي
 - Hibiotic 1 gm tab قرص كل ١٢ ساعة لمدة أسبوع
 - Curam suspension (in pediatric)

في مريض السكر يستخدم مضاد حيوي قوي لسهولة تلوث الجرح و صعوبة التئامه

Maxipime 1 gm vial (38 LE)

Wincef 1 gm vial (21 LE)

حقنة وريد أو عضل كل ١٢ ساعة لمدة أسبوع

- **Analgesic**

Brufen 400 tab (13.5 LE)

قرص ٣ مرات يومياً

Abscess at sites that need referral

الخراج الذي يحتاج تحويل الحالة الى عيادة الجراحة مباشرة

1. Breast abscess خراج في الثدي
2. Peri-anal abscess خراج حول منطقة الشرج
3. Face abscess خراج في الوجه





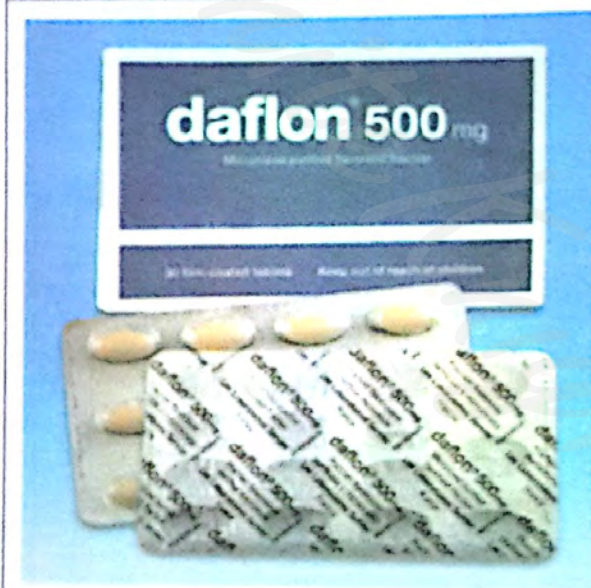

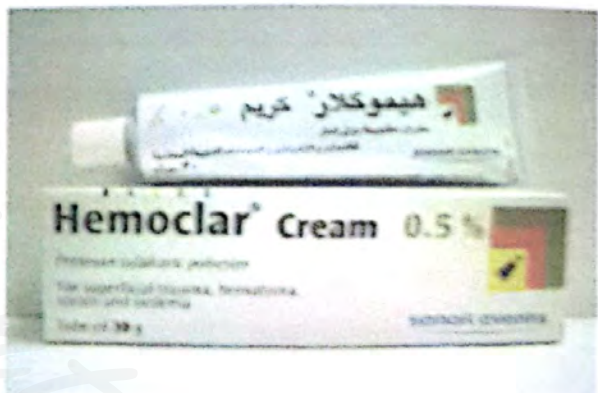

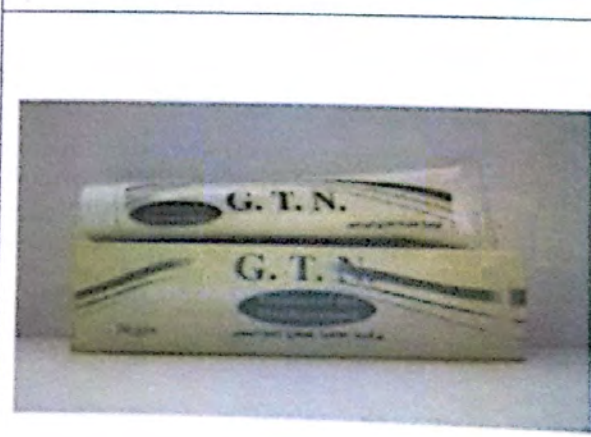

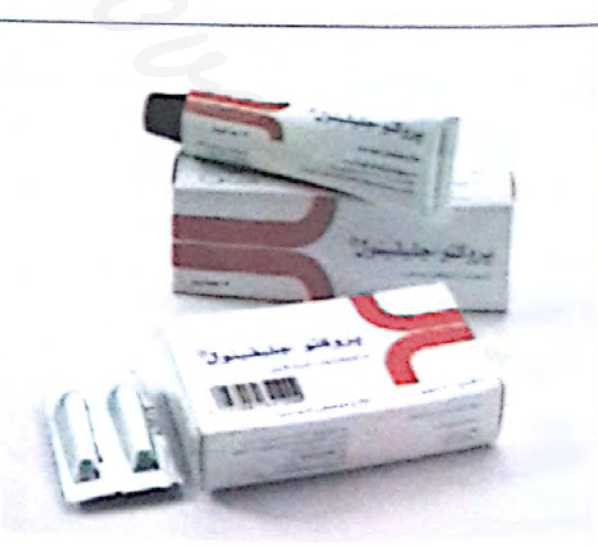

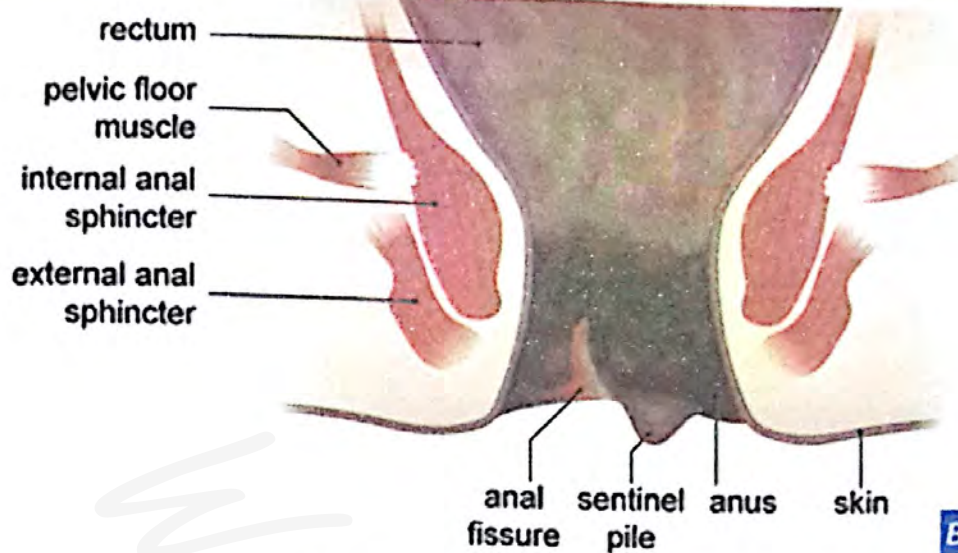

The anus with an anal fissure

